Fractura Salter Harris tipo I de tibia distal

Caso 1

José Luis Martínez Morán

Universidad Alfonso X EL Sabio

jlmmvet@hotmail.com

Caso Clínico: Pilocha, Pastor Alemán de 6 meses de edad, atropello por un coche. En las radiografías se aprecia una fractura Salter Harris tipo I de tibia distal.

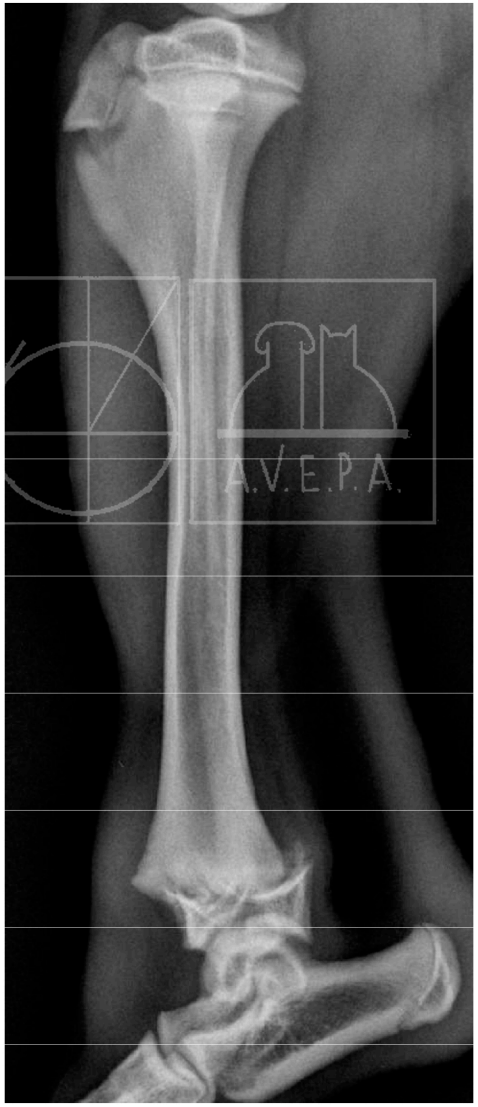

Tratamiento: Se realiza un doble abordaje por medial y lateral, se reduce la fractura y se estabiliza mediante 2 clavos de Steinmann por medial y otros 2 por lateral. Se realiza un vendaje de Robert-Jones durante 3 días.

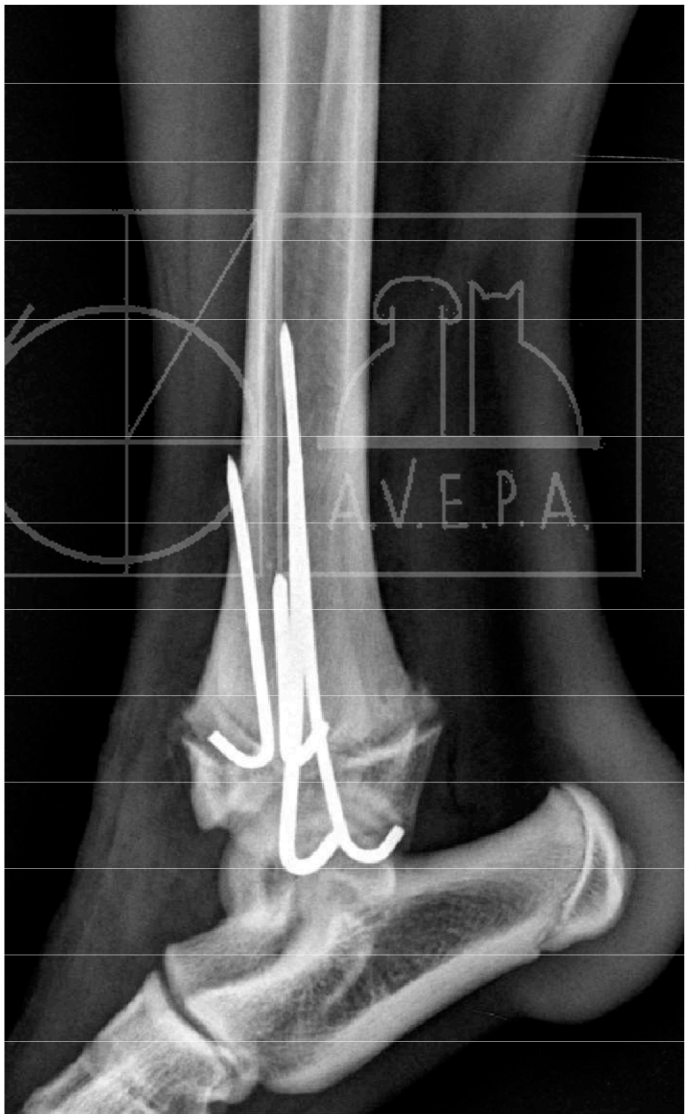

Evolución: A las 3 semanas la fractura evoluciona de forma favorable, el animal todavía presenta una pequeña cojera.

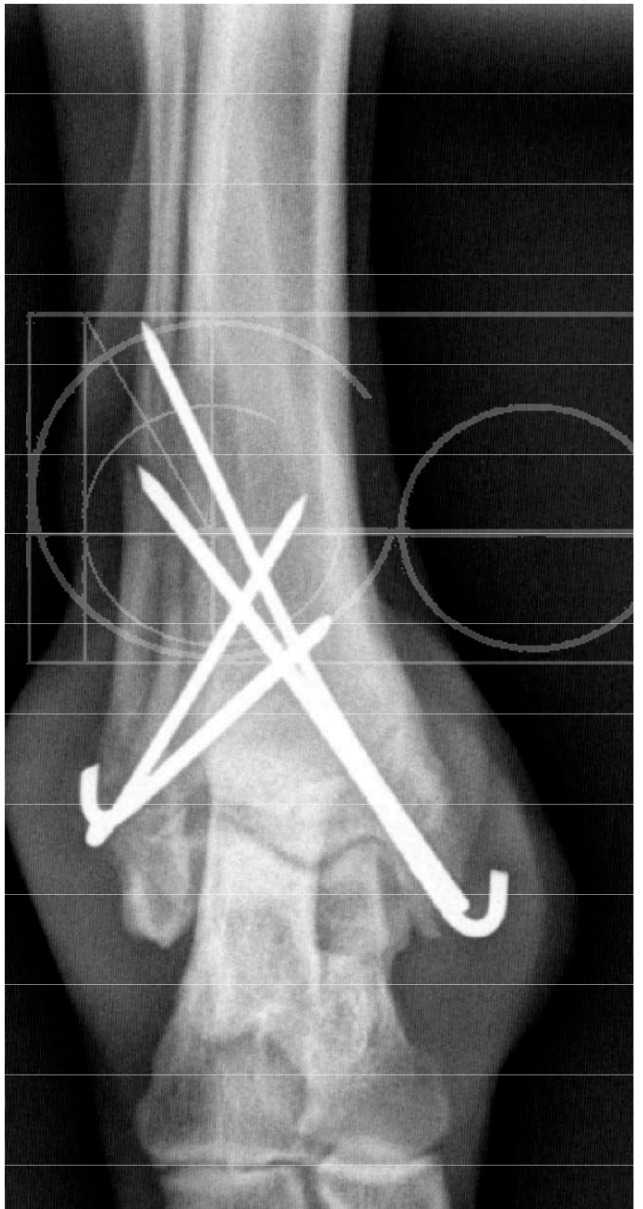

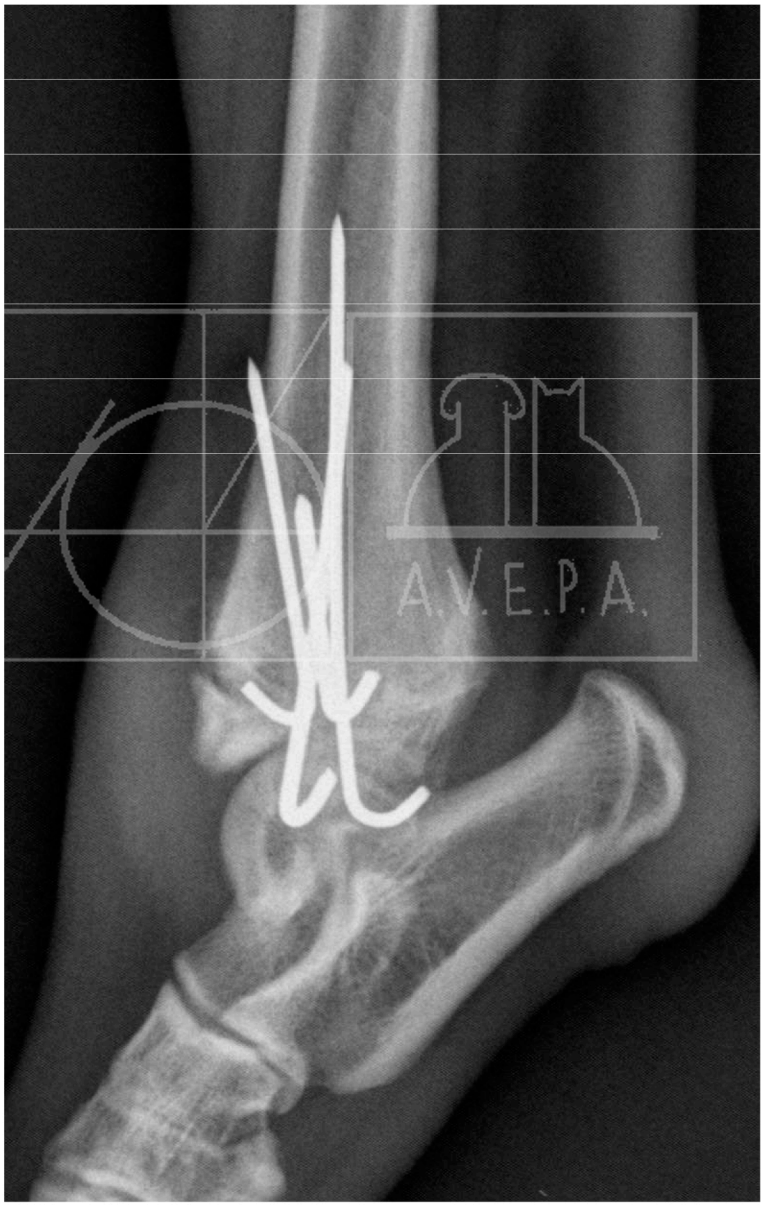

Evolución: A las 8 semanas la fractura está consolidada y el animal no presenta ningún tipo de cojera.

Comentarios: En este tipo de fracturas las agujas/clavos es más cómodo colocarlas por la parte lateral atravesando el peroné que solamente atravesando la tibia. Se decidió estabilizar la fractura con 4 clavos en vez de solamente dos por la el tipo de raza y el carácter nervioso del animal.